**Clínica Veterinaria Doctor Pet's**
Av. de la Cultura 406A. Wánchaq cusco (Único Local)
(084) 773272 - 993369334

# INFORME DE ECOGRAFÍA

| | | |
|---|---|---|
| **1. PACIENTE** | **:** | **LEO, LAZO** |
| **2. ESPECIE** | **:** | **CANINO** |
| **3. EDAD** | **:** | **11 AÑOS** |
| **4. RAZA** | **:** | **SCHNAUZER** |
| **5. SEXO** | **:** | **MACHO-CASTRADO** |
| **6. FECHA** | **:** | **29/01/2025** |

## CARACTERÍSTICAS DE ECOGRAFÍA

CAVIDAD ABDOMINAL:

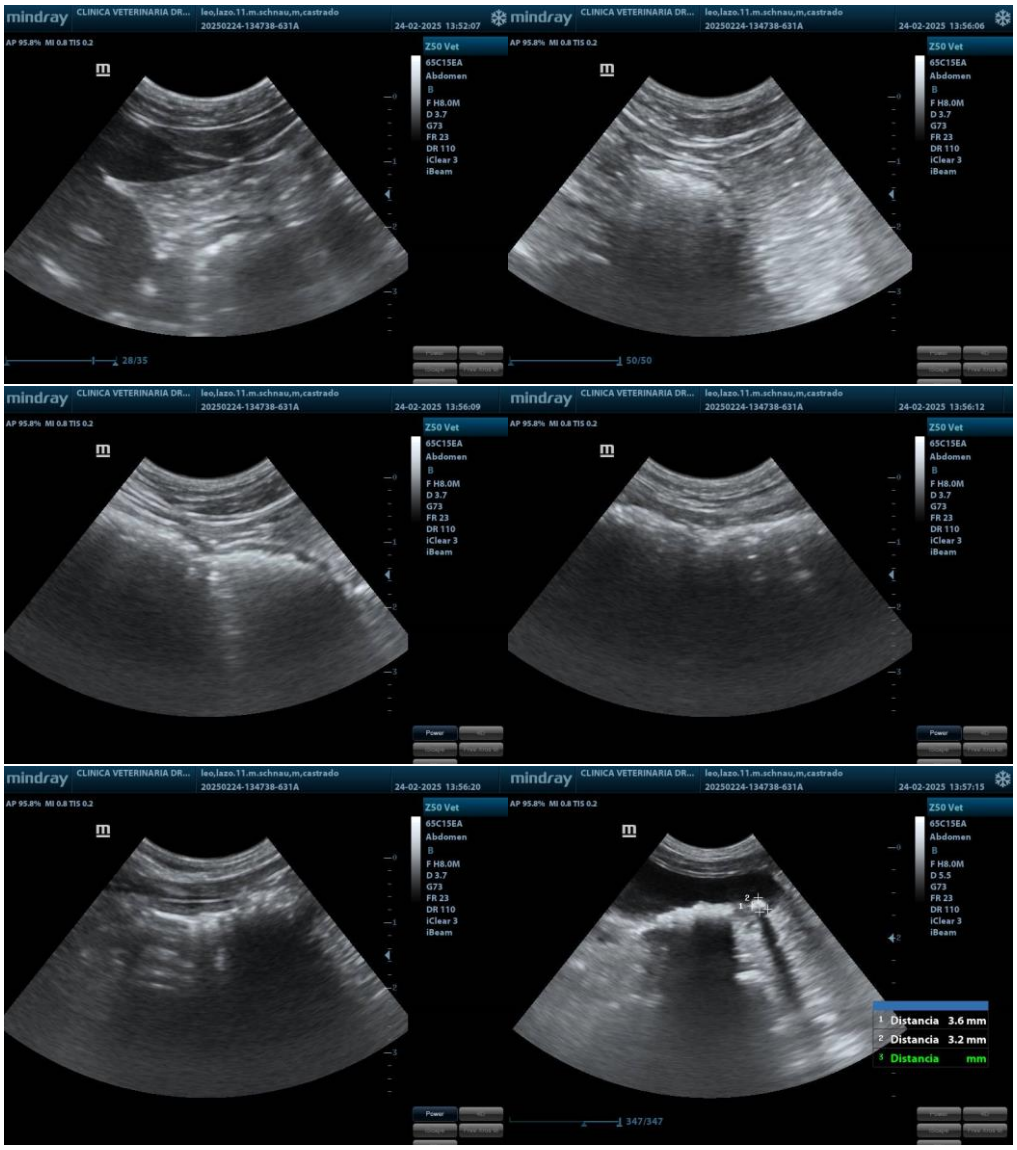

**Clínica Veterinaria Doctor Pet's**
Av. de la Cultura 406A. Wánchaq cusco (Único Local)
(084) 773272 - 993369334

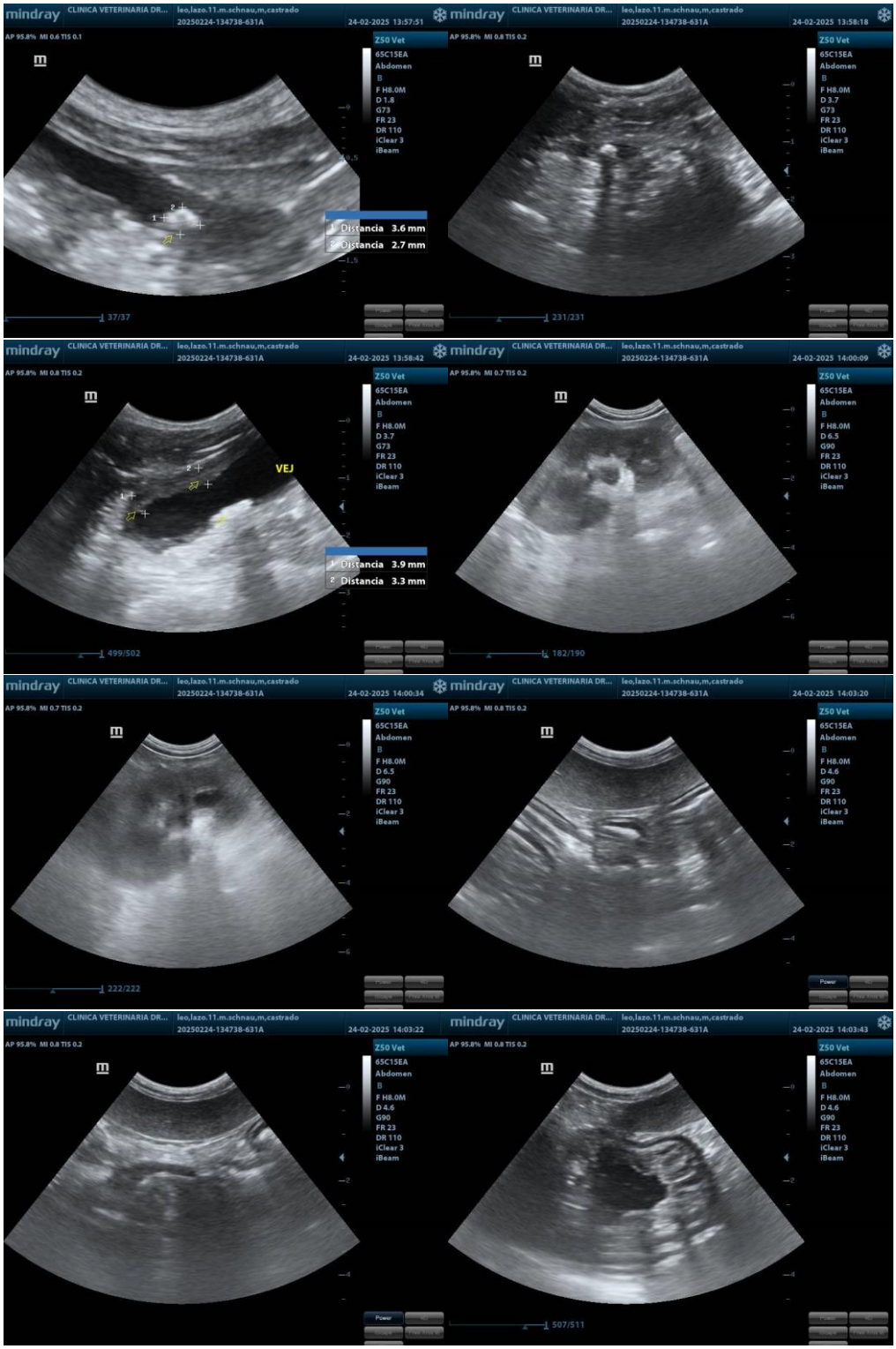

**Clínica Veterinaria Doctor Pet's**
Av. de la Cultura 406A. Wánchaq cusco (Único Local)
(084) 773272 - 993369334

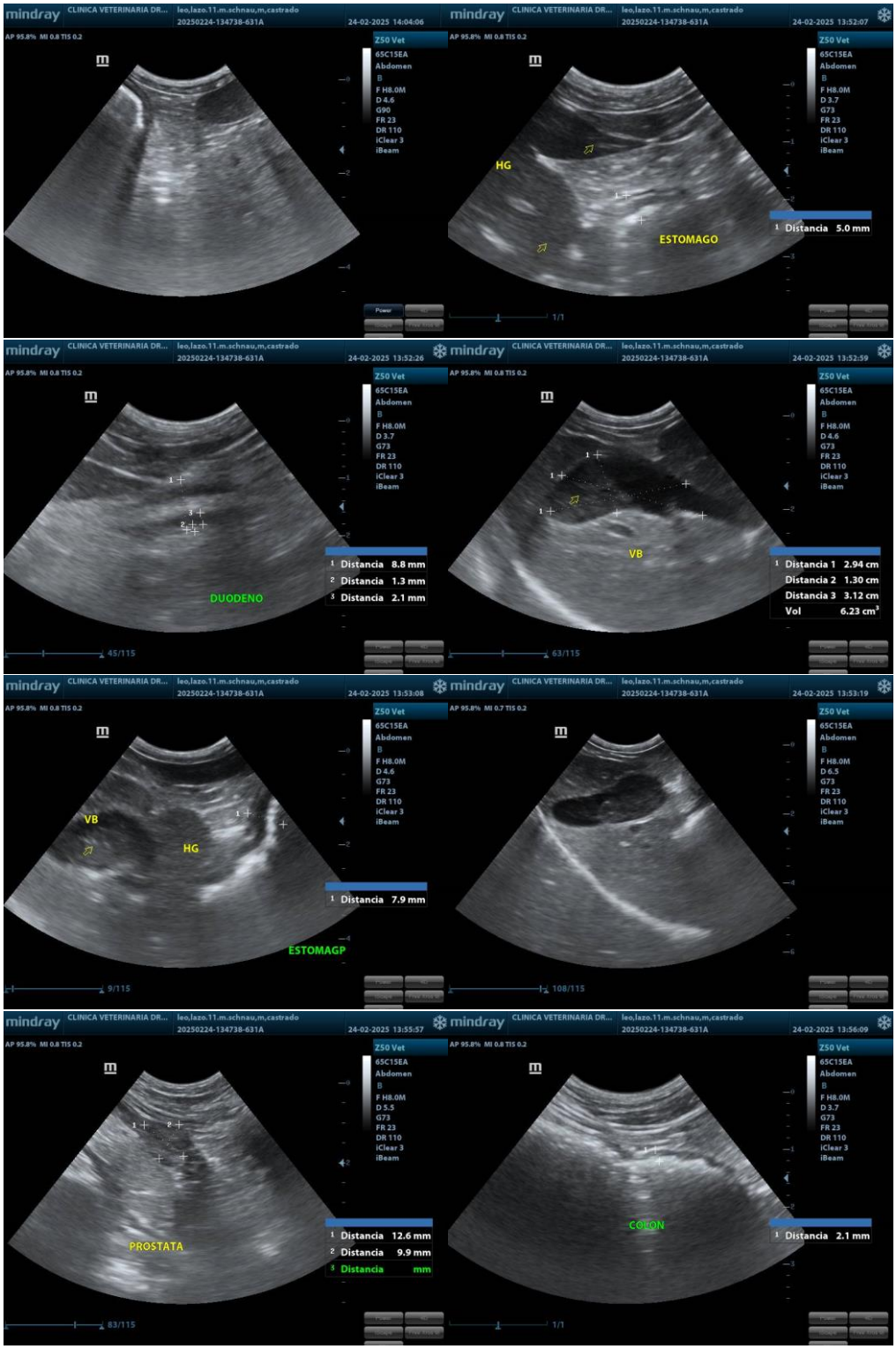

**Clínica Veterinaria Doctor Pet's**
Av. de la Cultura 406A. Wánchaq cusco (Único Local)
(084) 773272 - 993369334

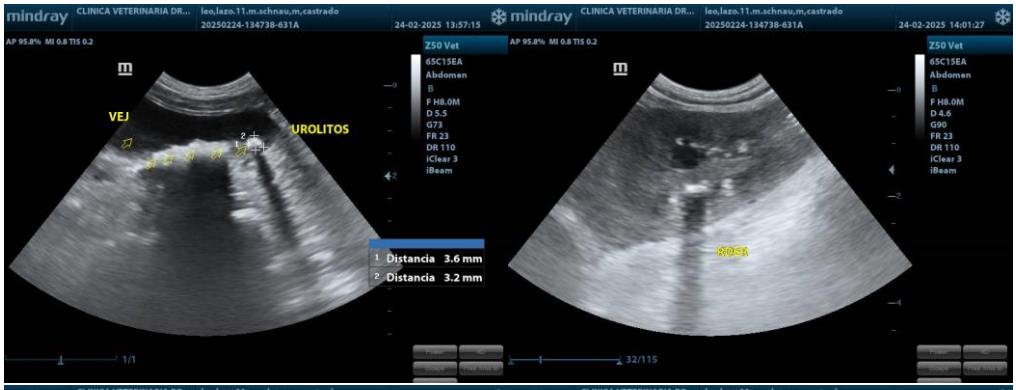


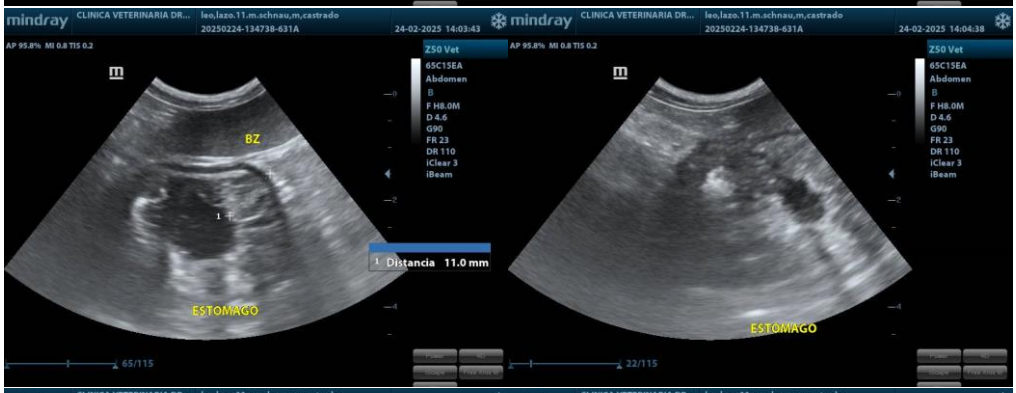


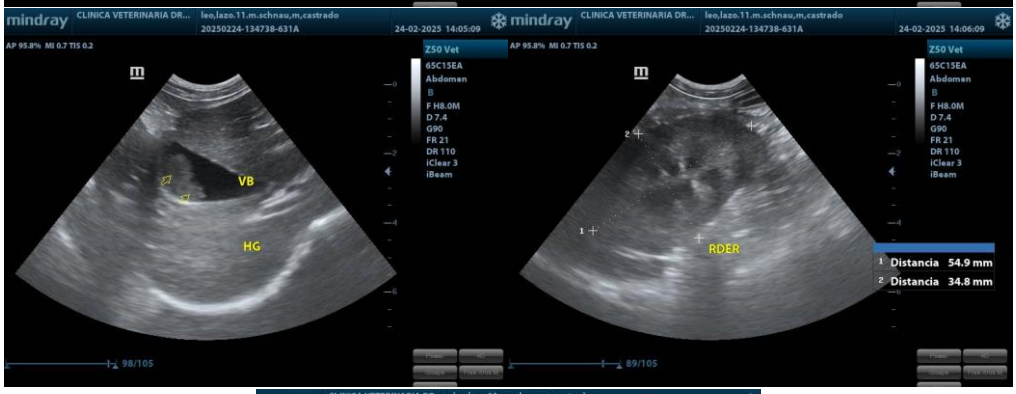


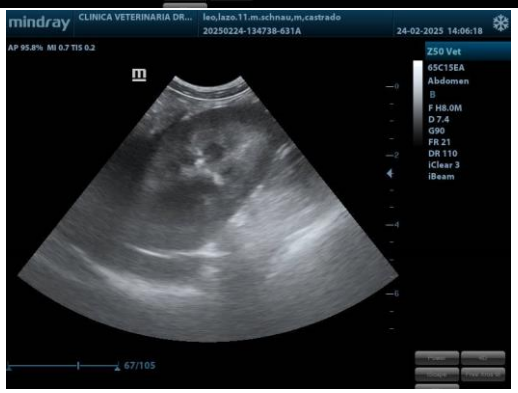

- **ESTOMAGO**: SE OBSERVO ESCASAMENTE DISTENDIDO CON GAS LUMINAL. LA PARED GASTRICA SE OBSERVO MUY ENGROSADA ALCANZANDO UN DIAMETRO AUMENTADO. EL ESTRATO MUSCULAR SE ENCONTRO EDEMATIZADA Y FORMABA PARTE DE LOS PLIEGUES; LA SUBMUCOSANO SE DIFERENCIABA ADECUADAMENTE DE LA MUCOSA, DEBIDO A UN AUMENTO DE LA ECOGENICIDAD DE ESTA ULTIMA, LOS PLIEGUES GASTRICOS SE HALLARON, MUY AGRANDADOS. CORTE TRANSVERSAL A NIVEL DEL FUNDUS.
- **INTESTINO:** SE OBSERVO ENGROSADO DEBIDO AL AUMENTO DEL ESPESOR DEL ESTRATO MUSCULAR. LA MUCOSA SE ENCONTRO CON ECOGENICIDAD LIGERAMENTE AUMENTADA.
- **HIGADO:** SE OBSERVO AL HIGADO HIPOECOICO RESPECTO DEL BAZO, TAMAÑO AUMENTADO, FORMA Y SUPERFICIE NO CONSERVADAS, CON OBSERVACION DE INFLITRADOS PERIPORTALES, SE OBSERVA ANORMALIDAD EN ESTRUCTURA.
- **VESICULA BILIAR:** DISTENDIDA, CON MAYOR VOLUMEN AL ESPERADO, CONTENIDO VESICULAR ALTERADO DEBIDO A LA PRESENCIA DE ELEVADA CANTIDAD DE SEDIMENTO ECOGENICO Y GRANULAR Y HETEROGENEO.
- **BAZO:** FORMA CONSERVADA, TAMAÑO NORMAL A NIVEL DEL HILIO ESPLÉNICO, CONTORNO LISO, BORDES REDONDEADOS, MÁRGENES DEFINIDOS, ISOECOGÉNICO EN RELACIÓN A LA CORTEZA RENAL E HIPERECOGÉNICO AL PARÉNQUIMA HEPÁTICO, VASCULATURA CONSERVADA, GRANULARIDAD MEDIA.
- **RIÑONES:**

  **DERECHO, IZQUIERDO:** AMBOS RIÑONES SE MOSTRARON DE FORMA CONSERVADA, CON TAMAÑO REDUCIDA, CON DIFERENCIACION CORTICO MEDULAR REDUCIDA Y PRESENCIA DE SIGNO DE ANILLO MEDULAR, CON PRESENCIA DE CALCIFICACION MEDULAR. CON FOCOS DE FIBROSIS.
- **VEJIGA:** ESPESOR DE LA PARED VESICAL NO ERA UNIFORME, PRESENTANDO UN MAYOR ENGROSAMIENTO EN LA ZONA CRANEAL Y SUPERFICIE LUMINAL IRREGULAR, SE OBSERVO SEDIMENTO MINERALIZADO FLOTANTE, CON OBSERVACION MULTIPLES ESTRUCTURAS HIPERCOICAS DEFINIDAS CON SUPERFICIE LISA Y REGULAR, CON SOMBRA ACUSTICA POSTERIOR.
- **CAVIDAD ABDOMINAL**: NO SE APRESIA LIQUIDO LIBRE EN CAVIDAD. NO SE OBSERVA LINFONODULOS ALTERADOS, SE APRESIA POCA REACCION EN PERITONEO REGION EPIGASTRICO.

**RECOMENDACIONES:**

EXÁMENES COMPLEMENTARIOS:

HEMOGRAMA COMPLETO.
BIOQUÍMICA RENAL Y HEPÁTICA.
EXAMEN COMPLETO DE ORINA

**Clínica Veterinaria Doctor Pet's**
Av. de la Cultura 406A. Wánchaq cusco (Único Local)
(084) 773272 - 993369334

**CONCLUSIONES:** IMÁGENES SUGERENTES

- GASTRITIS
- NEFRITIS CRONICA
- COLECISTITIS / COLANGIOHEPATITIS
- CALCULOS EN VEJIGA URINARIA

MEDICIONES DE ORGANOS EN LAS RESPECTIVAS IMÁGENES.

**NOTA: La ecografía es un método de diagnóstico complementario que no determina función, ni tipo celular de los órganos evaluados. Es necesario presenciar las imágenes ecográficas en movimiento para emitir un diagnóstico, las fotos son referenciales.**

**El diagnóstico ecográfico debe ser interpretado por el médico solicitante según los signos clínicos del paciente.**

***RECOMENDACIONES: * Ecografía de control en 30 días.**

---

**Clínica Veterinaria Doctor Pet's Cusco**

**Teléfonos: 993369334 - (084)773272**

**Facebook: https://www.facebook.com/doctorpetscusco**

**© 2019 Clínica Veterinaria Doctor Pet's Cusco.**