

## INFORME ECOGRAFICO.

<b>PACIENTE: CHUVI</b>	<b>RAZA: CHAQ</b>	<b>ESPECIE: CANINO</b>
<b>EDAD: 11 AÑOS</b>	<b>SEXO: MACHO</b>	<b>FECHA: 10/05/2025</b>

**PROPIETARIO: CARLOS LOAYZA.**

**ECOGRAFISTA: M.V.Z. EDWIN CHAMBILLA.**

### CAVIDAD ABDOMINAL:

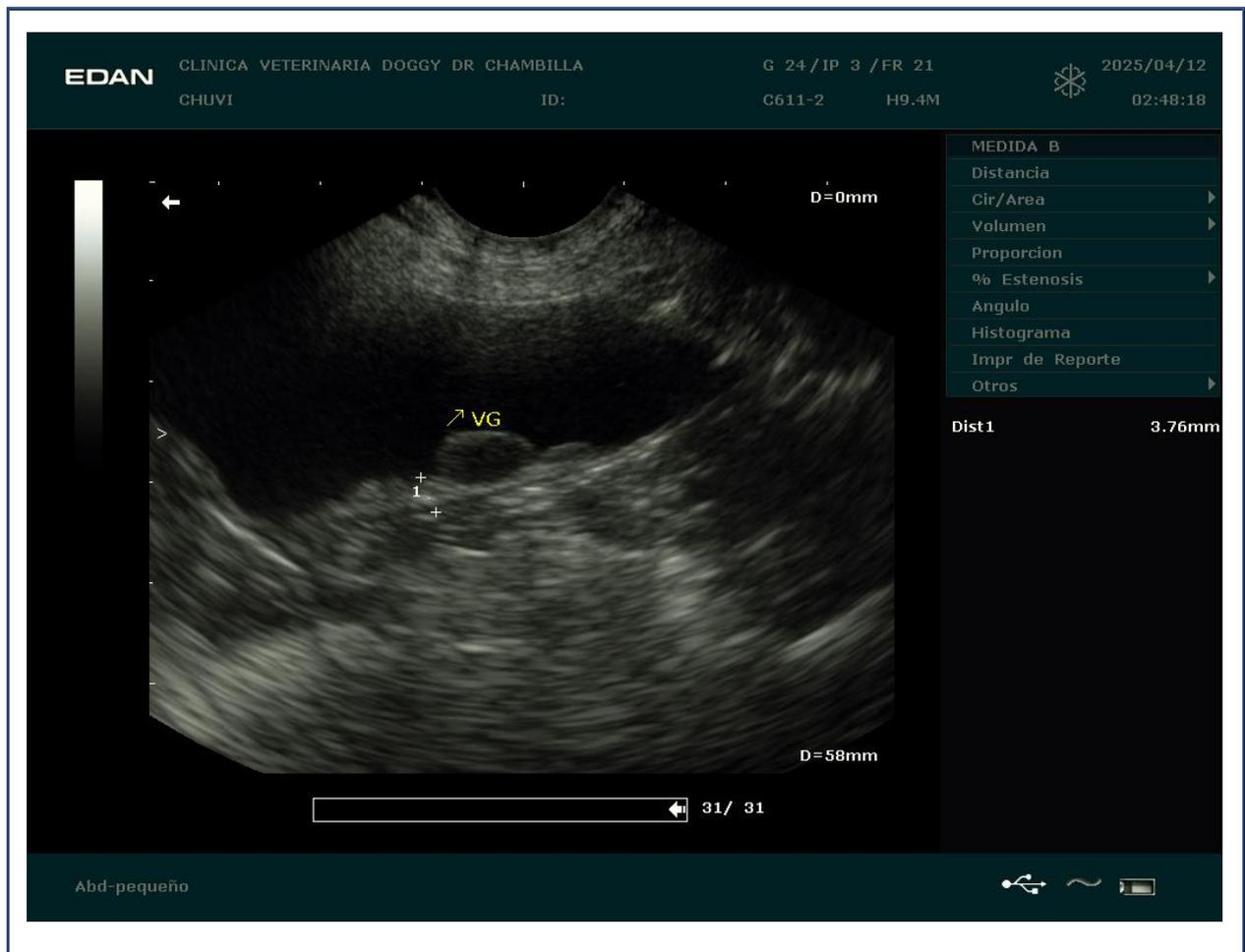

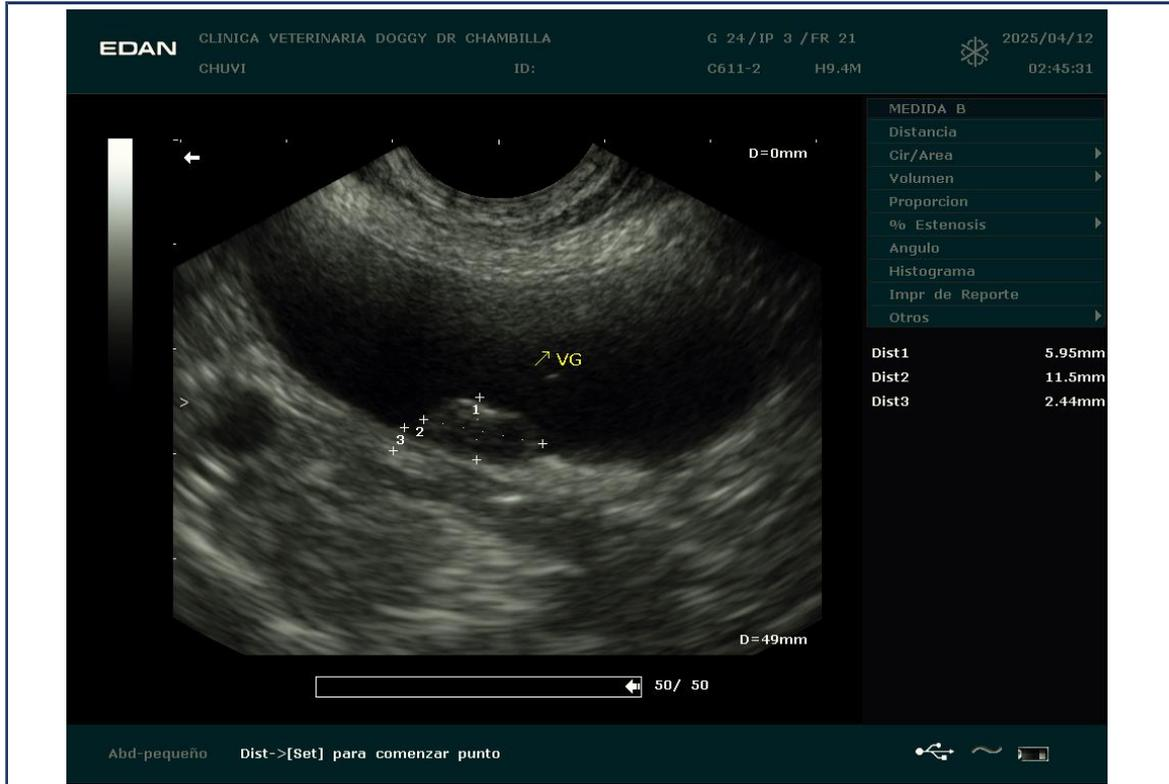

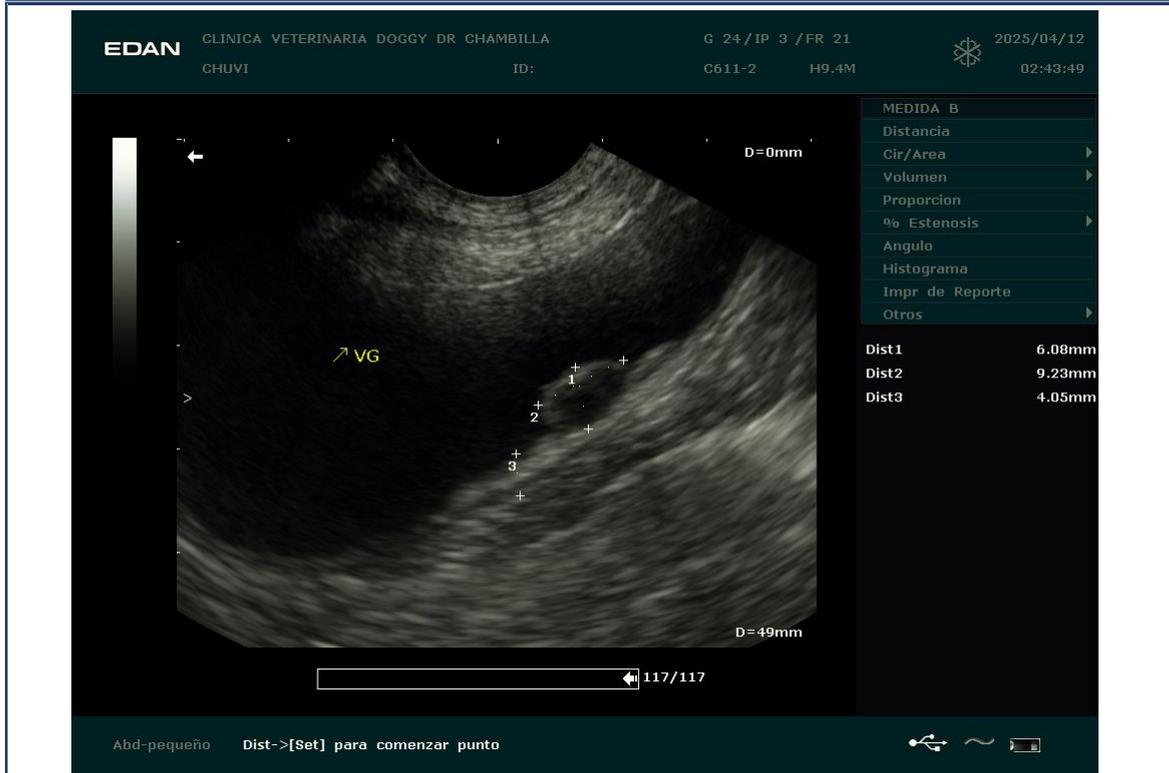

Vejiga se observa con distensión moderada, pared con distención media irregular ecogénica con presencia de estructura hipoeecogénica de 0.6\*0.9 cm de contenido heterogéneo con presencia de estructuras hiperecogénicas en suspensión.



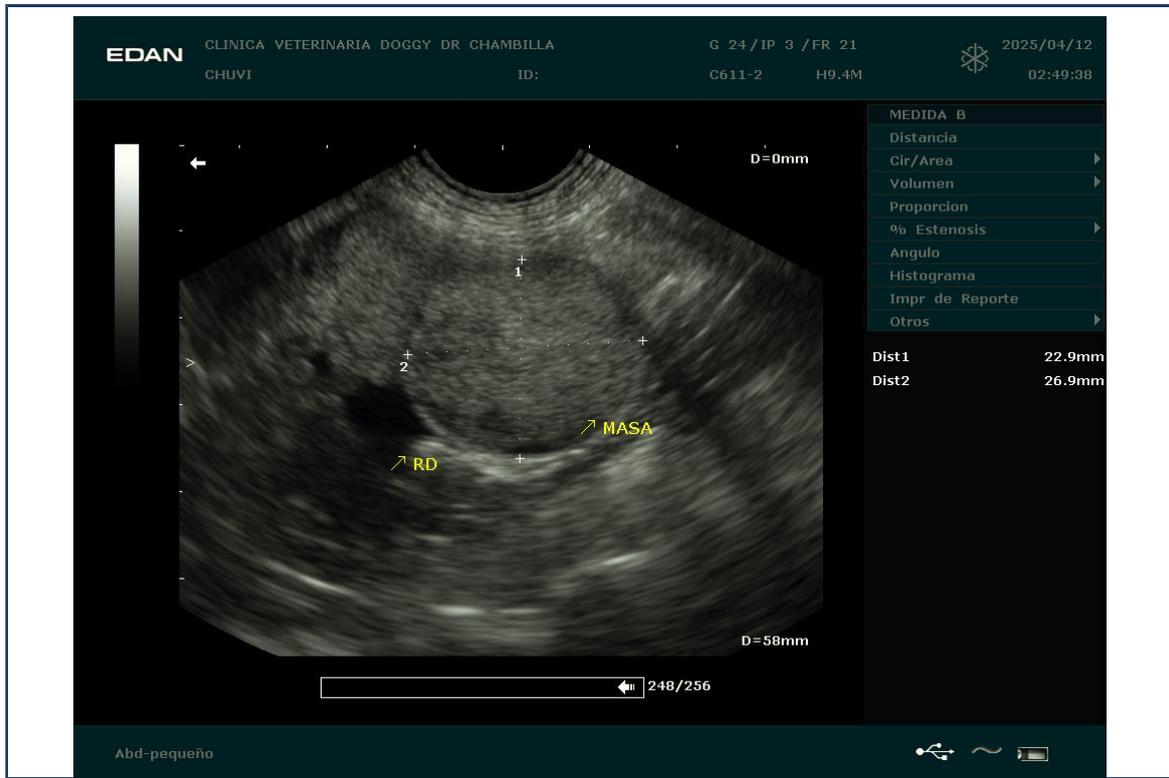

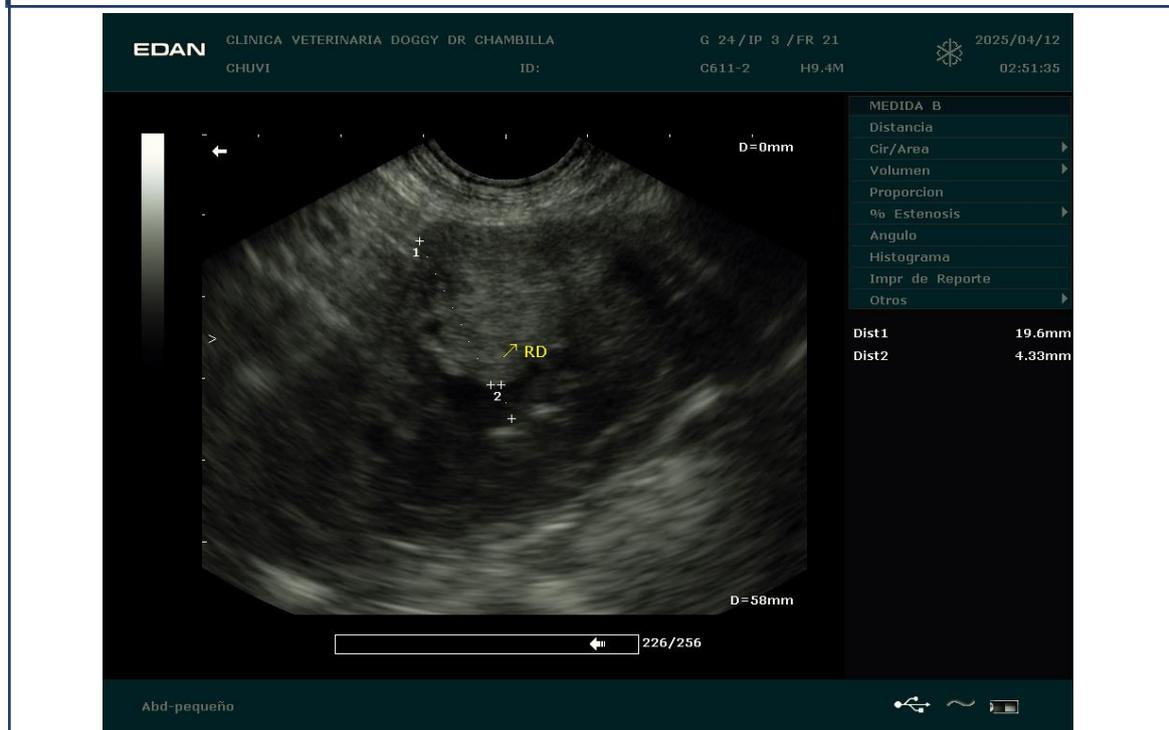

Riñón derecho de forma lobulada al corte longitudinal y redondeado al corte transversal capsula conservada, con distensión media arquitectura interna con alteración ecogénica, ausencia de diferenciación cortico medular presencia de estructura circular 2.2\*2.6 cm

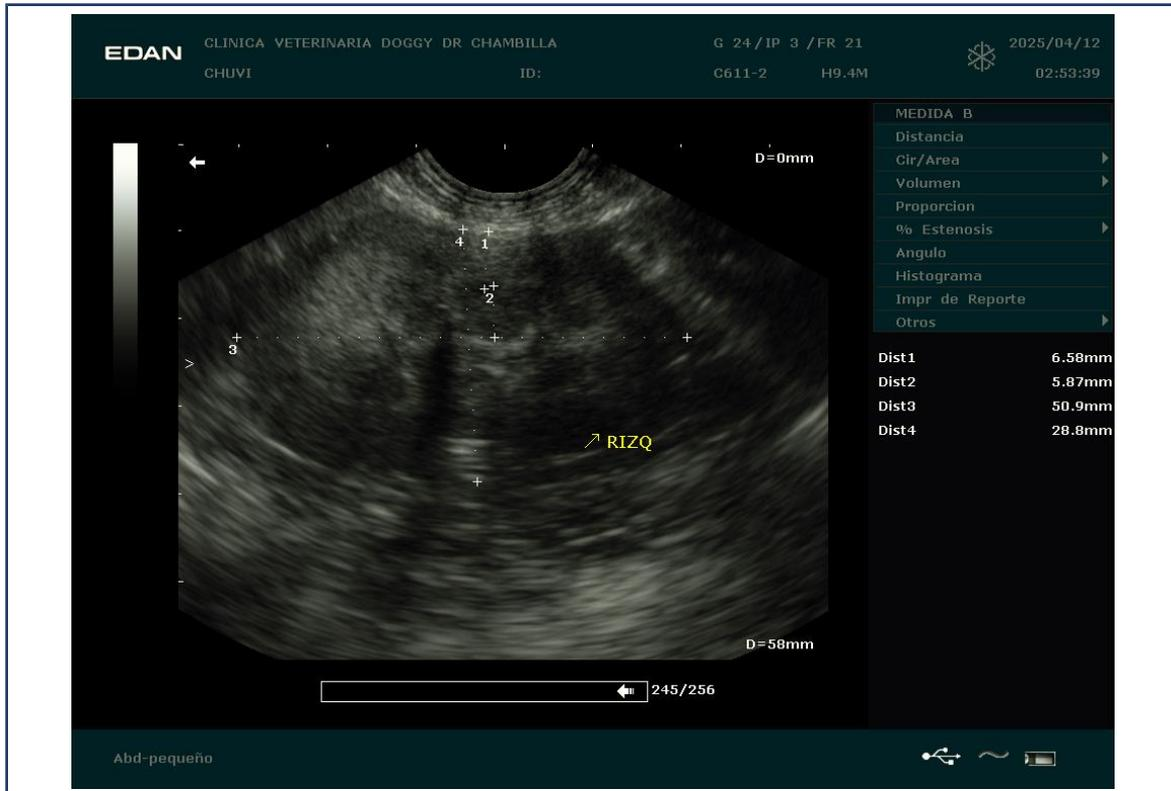

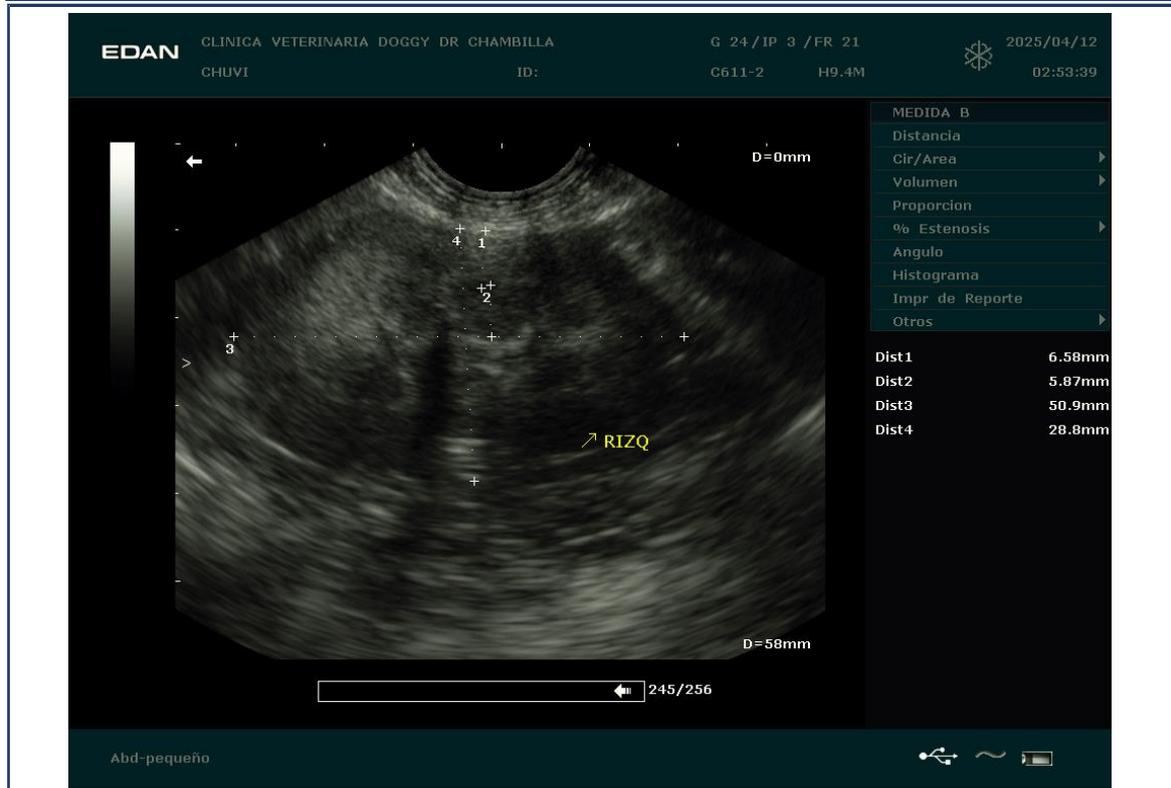

Riñón izquierdo de forma ovalada al corte longitudinal y lobulada al corte transversal capsula conservada, arquitectura interna conservada diferenciación cortico medular 1 : 1



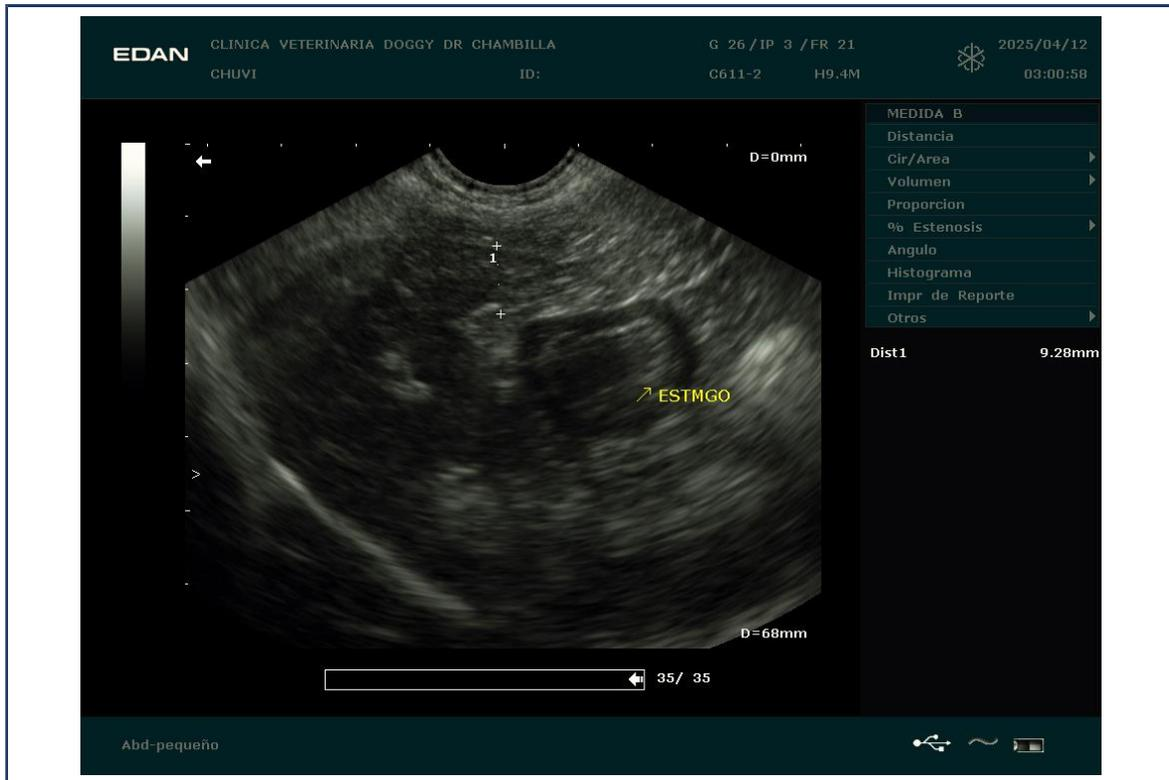

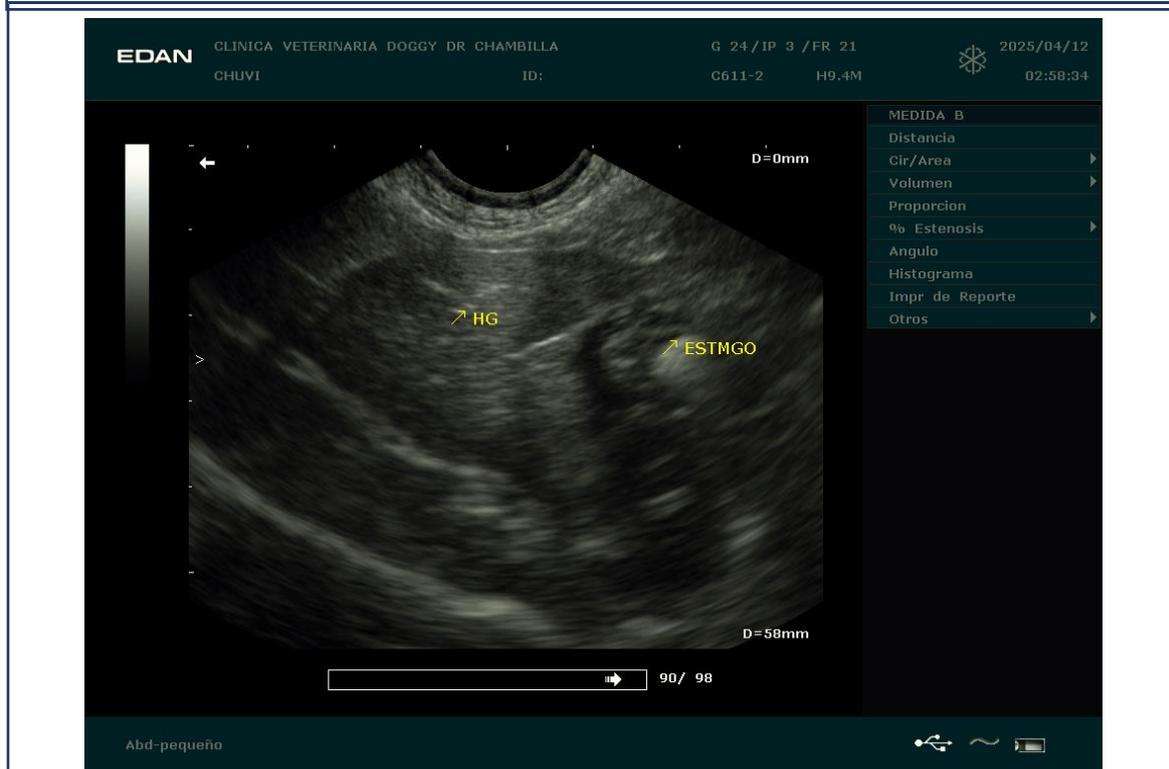

Hígado de forma conservada bordes caudales redondeados sobrepasando al estómago, parénquima hepático homogéneo e hipoecogénico con respecto al bazo, vasos intrahepáticos de bordes hiperecogénicos.

AV. M. GORDON MAGNE N° 162.  
URB. SANTA ROSA FRENTE A URB. MAGISTERIO.  
TELF.: 084-255497.



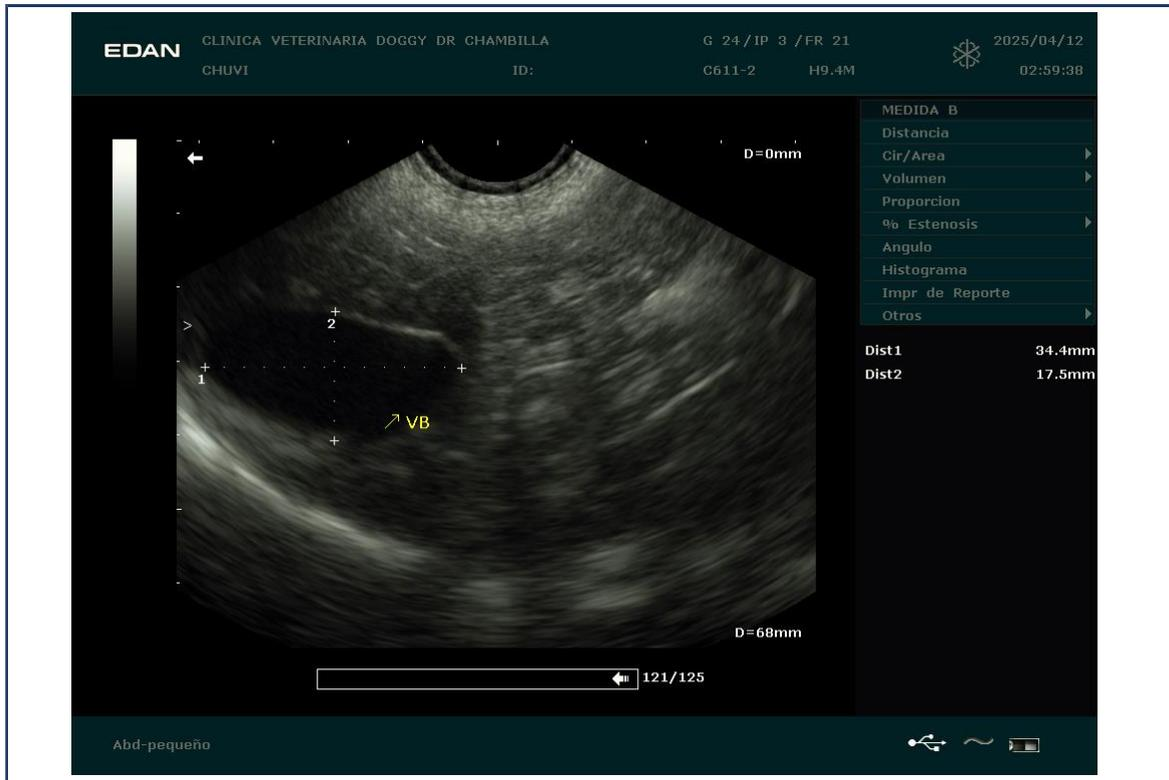

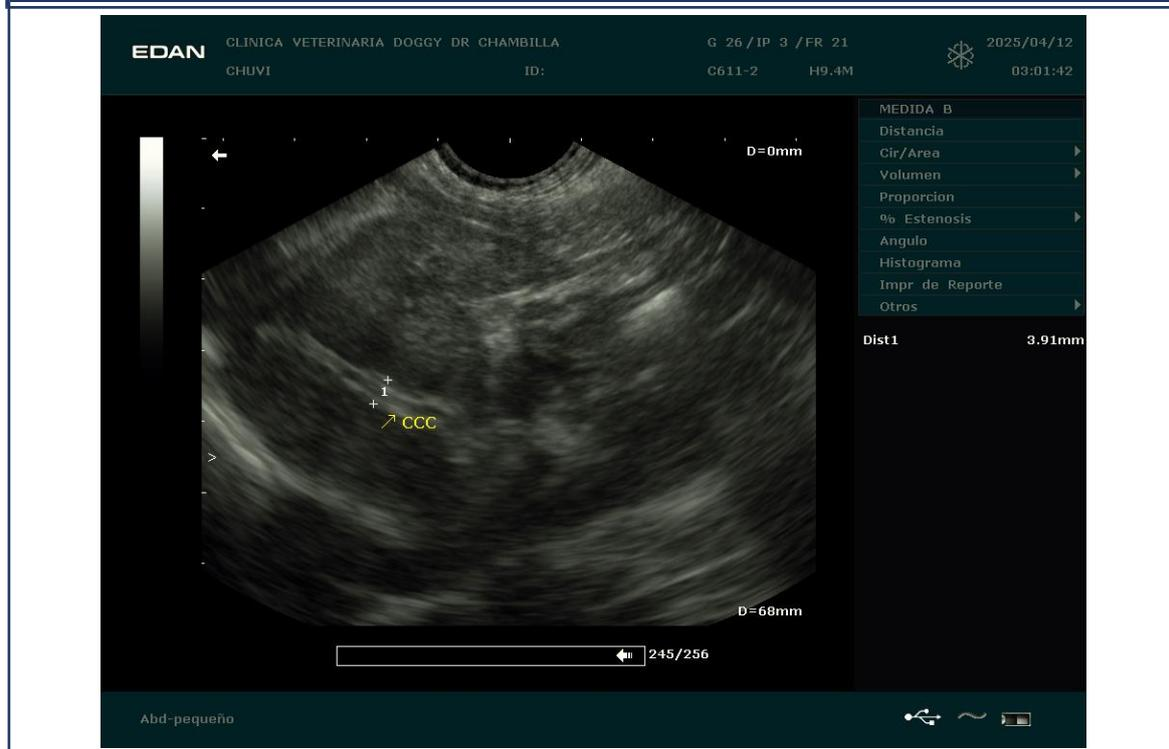

Vesícula biliar con distención moderada volumen  $6.4\text{cm}^3$  pared regular fina uniforme de contenido vesicular anecogenico, conducto cístico con distención considerable.



## **CONCLUSIONES:**

- Por la presentación ecogénica de la vejiga urinaria se sugiere sedimento vesical con presencia de pólipo u neoplasia en la pared vesical.
- Por la presentación ecogénica del hígado es sugerente a hepatomegalia esteroidea.
- Por la presentación del riñón derecho se sugiere posible neoplasia cortical.

## **RECOMENDACIONES:**

- Biopsia vesical y/u renal.
- Hemograma y bioquímica sanguínea.
- Examen de orina u uroanálisis.
- Ecografía seriada en 15 días.