

INFORME ECOGRAFICO.

PACIENTE: HUAYRA	RAZA: MESTIZA	ESPECIE: CANINO
EDAD: 12 AÑOS	SEXO: HEMBRA	FECHA: 07/03/2025

PROPIETARIO: PATRICIA ARROYO.

ECOGRAFISTA: M.V.Z. EDWIN CHAMBILLA.

CAVIDAD ABDOMINAL:



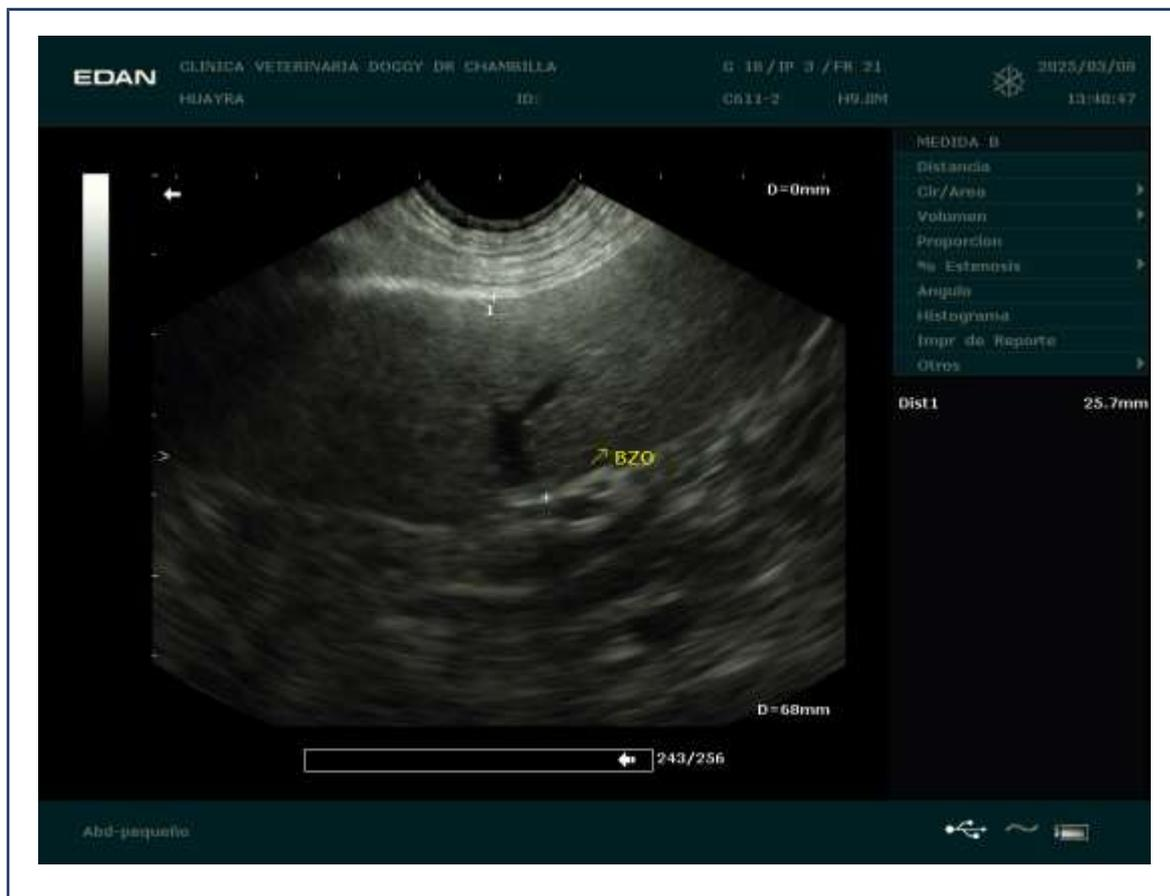

Bazo de capsula conservada distención considerable, parénquima homogéneo ecotextura granular fina hiperecogénico con respecto al hígado.



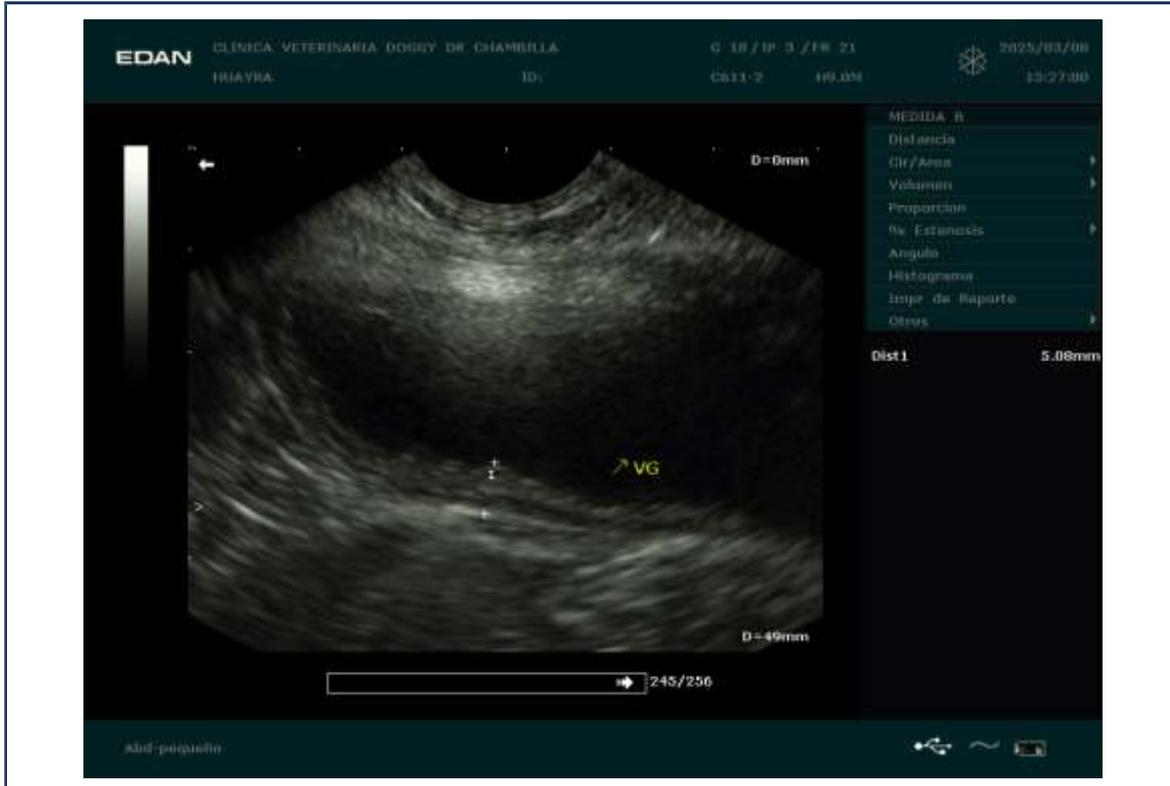

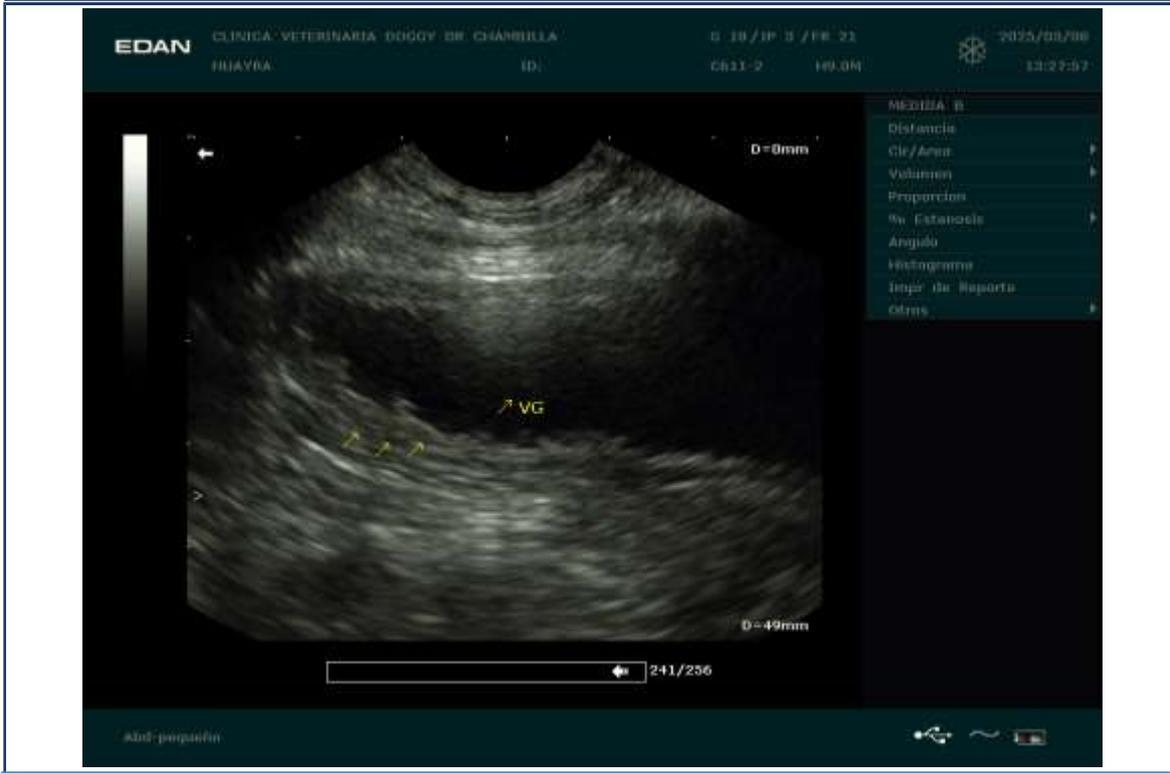

Vejiga de forma conservada, con distensión focalizada severa de los estratos en el cuerpo de la vejiga, contenido anecogenico en su lumen.



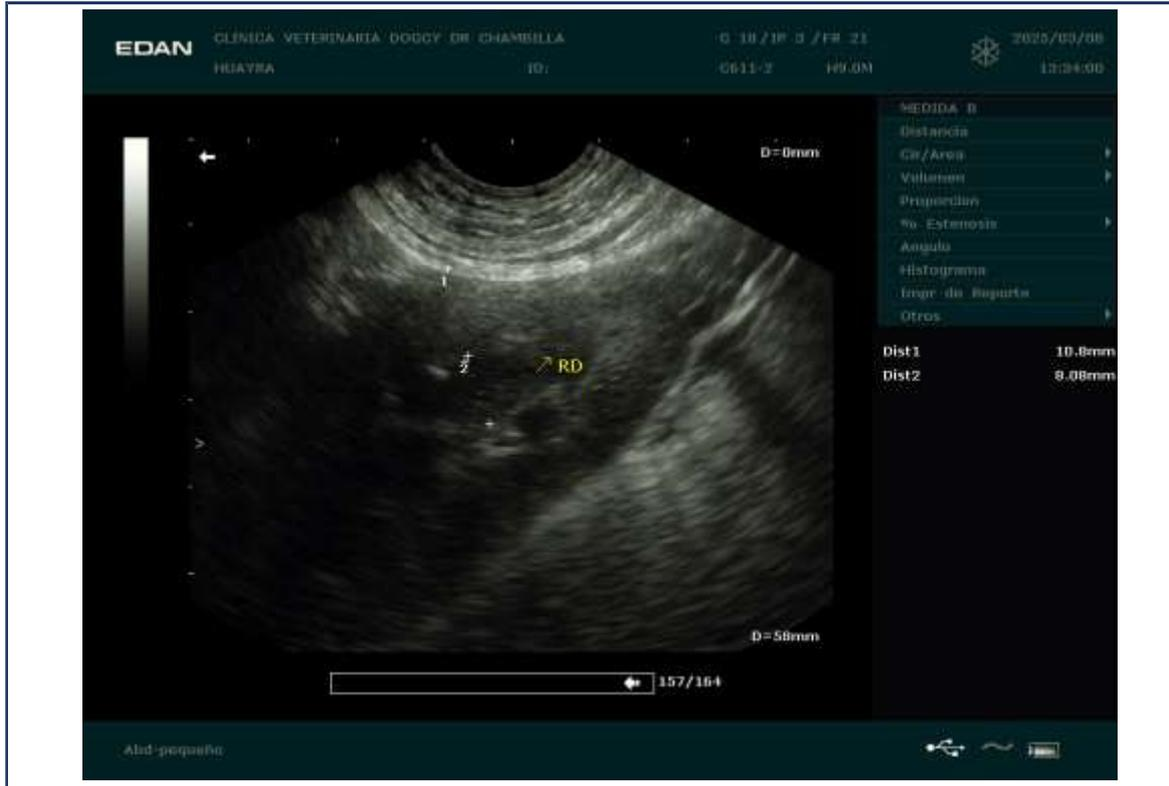

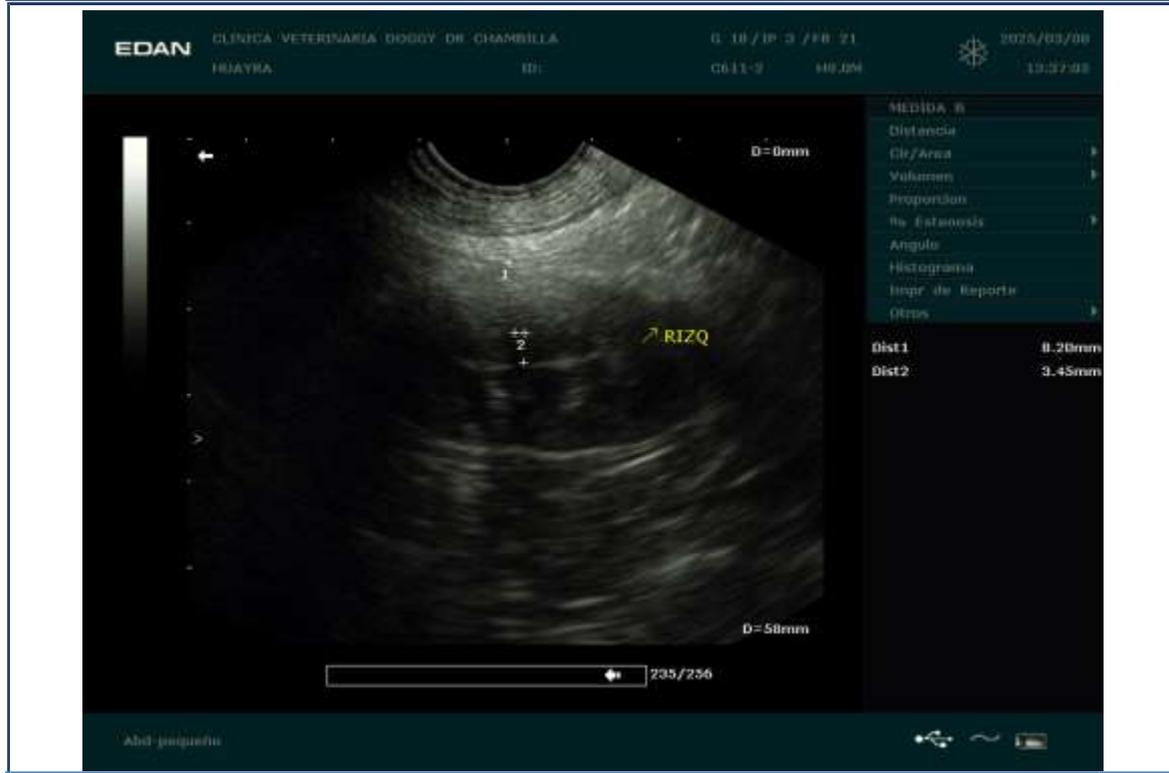

Riñones de forma ovalada capsula conservada corteza hiperecogénica estructura renal con diferenciación cortico-medular alterada distensión cortical considerable del riñon izquierdo.



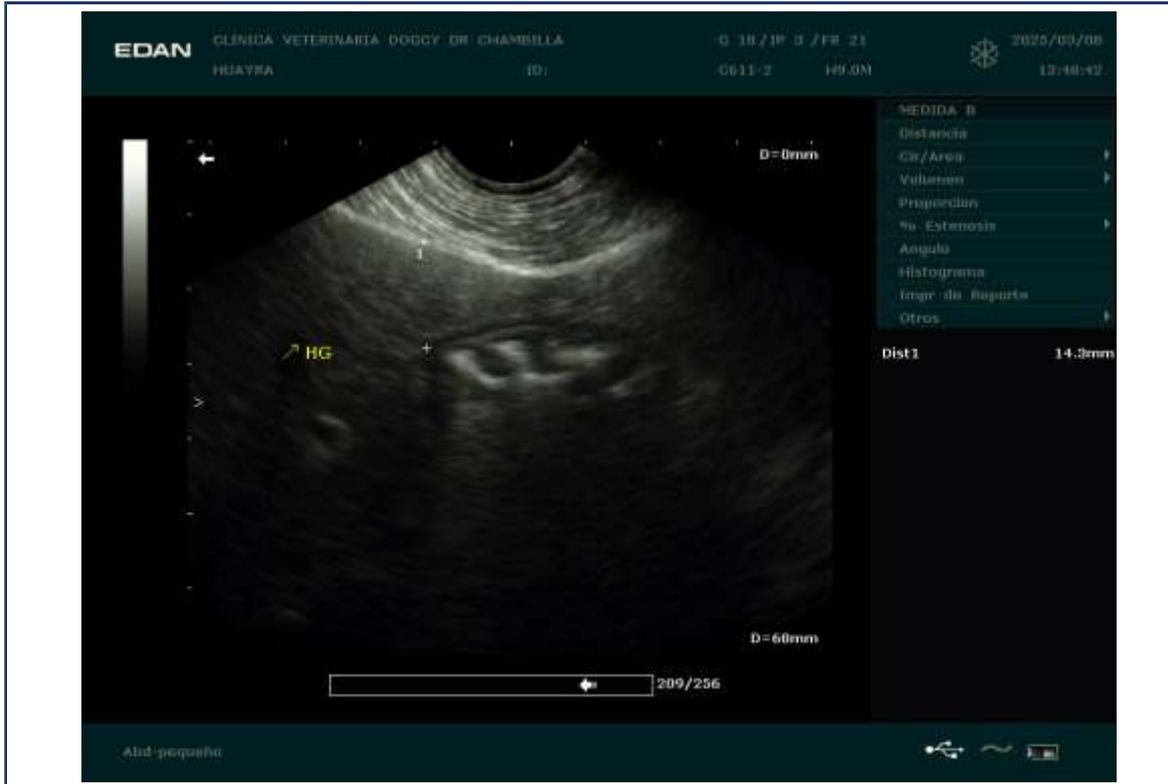

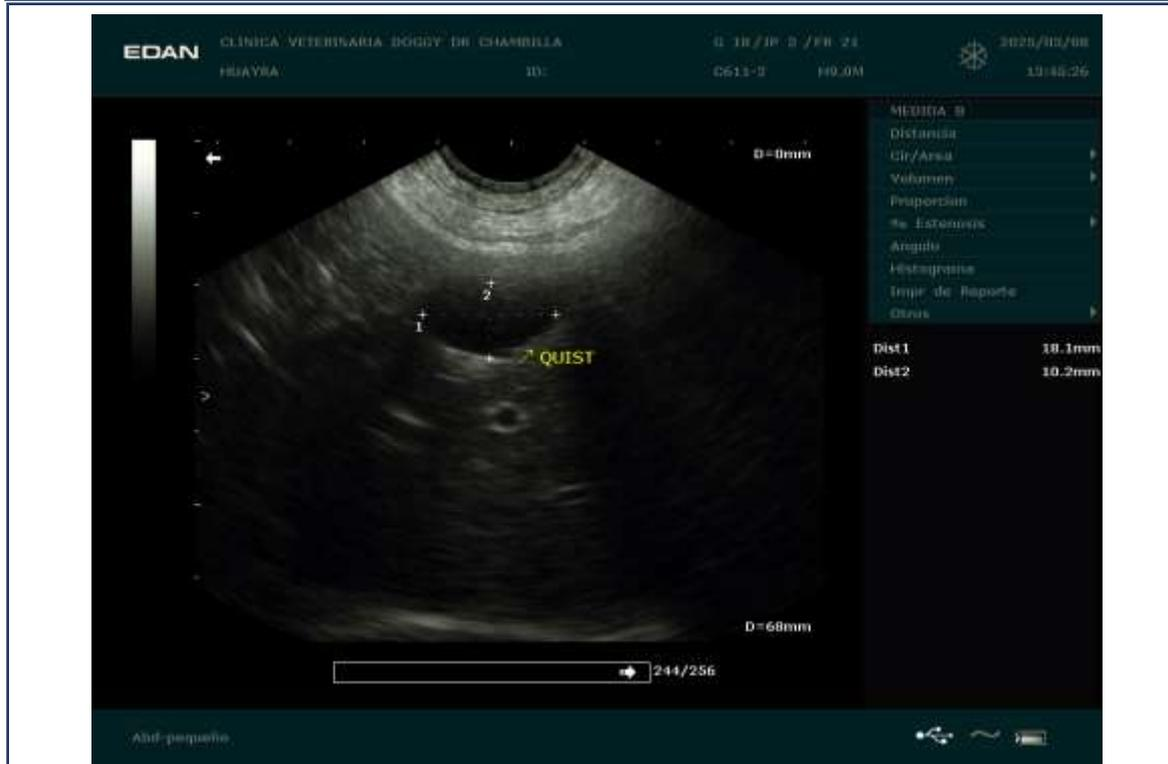

Hígado con distensión considerable bordes aguzados, parénquima de ecotextura granular gruesa hipocogénico con respecto al bazo, presencia de foco anecogénico de 1* 1.8 cm con refuerzo posterior.



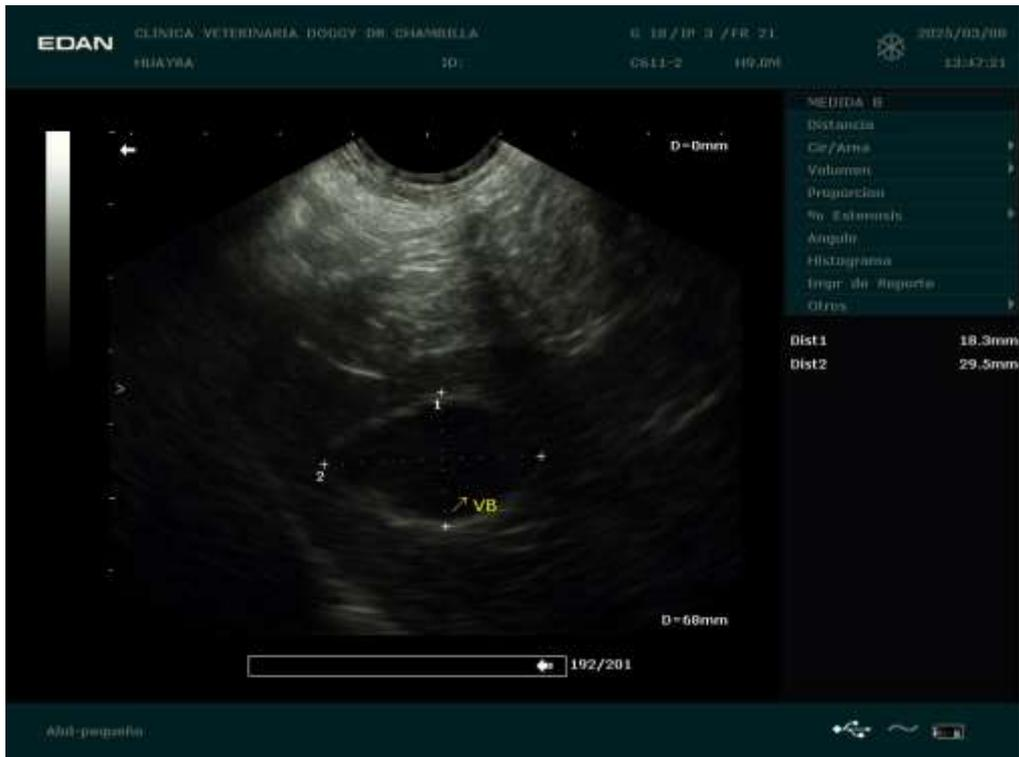

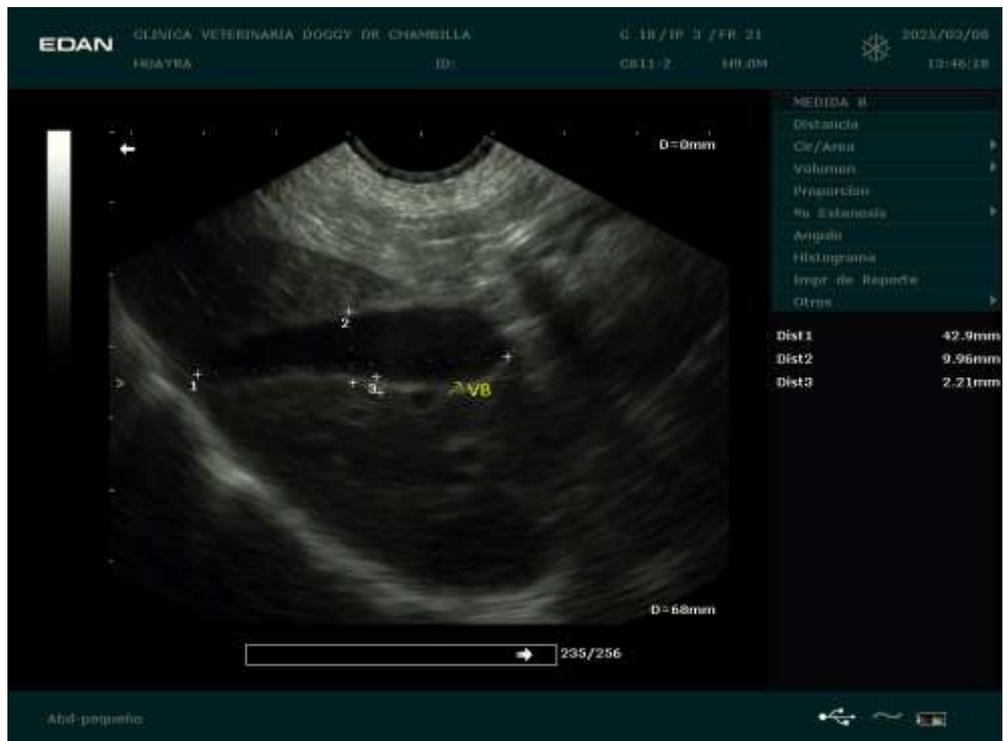

Vesícula biliar de forma y tamaño conservado paredes hiperecogénicas presencia de contenido anecogénico en su lumen.



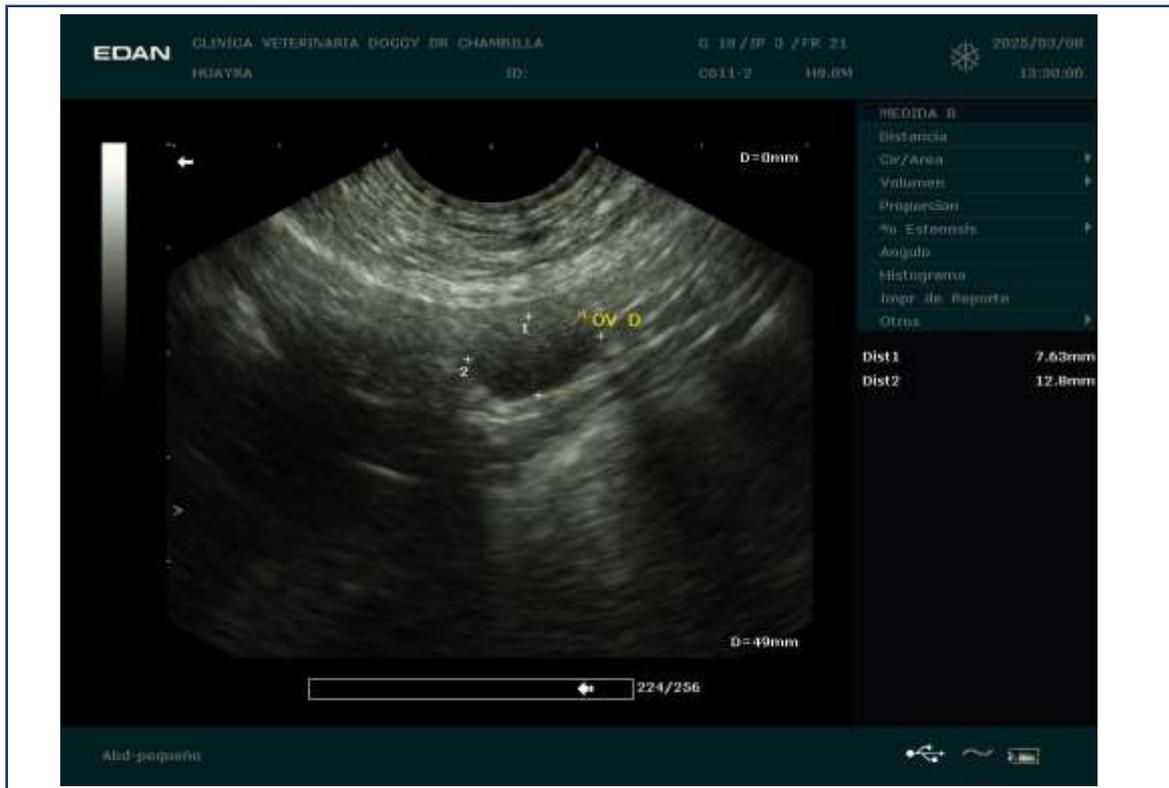

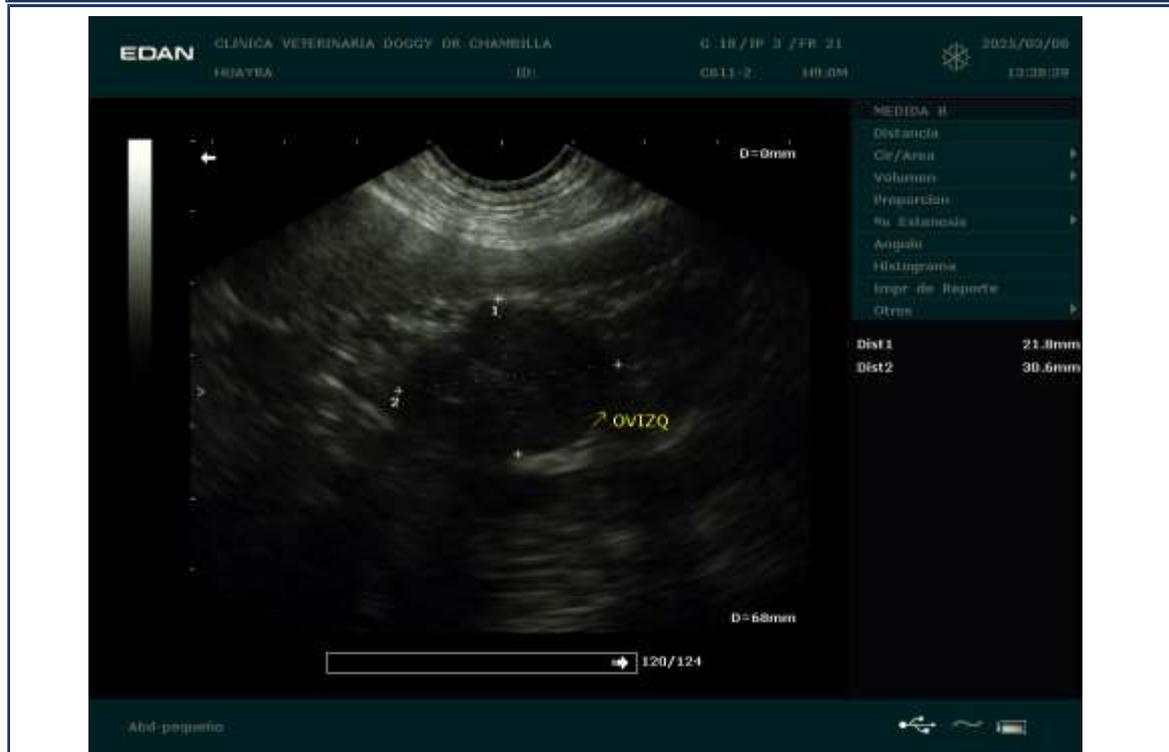

Ovario derecho hipocogénico con presencia de estructura ovoide anecogénica de 7*12 mm, ovario izquierdo de forma alterada con presencia de lobulacion hipocogénica parénquima heterogéneo.



CONCLUSIONES:

- Por la presentación ecogénica del hígado y vesícula biliar es sugerente a hepatomegalia u colangiohepatitis, quiste hepático .
- Por la presentación ecogénica de los ovarios es sugerente a quistes ovárico u neoplasia.
- Por la presentación ecogénica del bazo sugerente a esplenomegalia.
- Por la presentación ecogénica de los riñones sugerente a nefritis u nefropatía.
- Por la presentación ecogénica de la vejiga sugerente a cistitis u neoplasia estructural vesical.

RECOMENDACIONES:

- Hemograma y bioquímica sanguínea
- Uroanálisis.
- Biopsia vesical y ovárica
- Ovariectomía.
- Seguimiento ecográfico constante.