



RESULTADOS DE PARASITOLOGÍA

Clínica Veterinaria: Pet Shop Peru	Paciente/H.C.: Apollo	Edad: 3 meses
Médico Veterinario: Manuel Martin	Especie: Felino	Sexo: Macho
Código: MT1-6393	Raza: Persa	Propietario: Fam. Espichlan
N° de solicitud : MT1-6393	Recepción de muestr 15/06/2024	Emisión de Resultad 15/06/2024

Tipo de Muestra

: Heces

Características físicas

Consistencia	:	Pastoso
Color	:	Marrón claro
Sangre	:	No se Observo
Moco	:	No se Observo
Residuos no fecales	:	Presencia de Sustrato

Examen Microscópico directo

Parásito : *Giardia sp.* 1+

Examen Microscópico por concentración

Parásito : *Giardia sp.* 1+

Comentario

Víctor M. Aquino Sani

MEDICO VETERINARIO
C.M.V.P: 12061



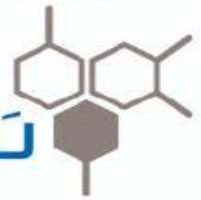

RESULTADOS DE PARASITOLOGÍA

Examen coprológico funcional

Ph	:	6
Sangre oculta (Thevenon)	:	1+
Azúcares reductoras (Benedict)	:	Negativo
Levaduras	:	3-6/C
Grasas (Sudan III)	:	Negativo
Reacción inflamatoria (Leucocitos)	:	2-4/C
Fibras vegetales	:	2+
Hematíes	:	2-3/C
Almidón	:	1+

Frotis de patógenos intestinales

Bacteria

<i>Clostridium sp.</i>	:	Escaso
<i>Campylobacter sp.</i>	:	Negativo
<i>Fusobacterium sp.</i>	:	Negativo
<i>Flora Bacteriana mixta</i>	:	Aumentada

Observación:

Rango de Referencia de Levaduras	:	>10/C
----------------------------------	---	-------

Comentario

POSITIVO A PRESENCIA DE PATOGENOS INTESTINALES

Víctor M. Aquino Sani

MEDICO VETERINARIO
C.M.V.P: 12061